



DEPARTAMENTO DE POLICIA DE CESAR AREA DE
SANIDAD CESAR
FORMATO UNICO DE AUTORIZACIONES

MBRE DEL E
DECES
CODIGO



62

ET/010

FECHA			GRADO	APELLIDOS Y NOMBRES DEL USUARIO	
DIA	MES	AÑO		BETANCOURT FERNANDEZ DAGOBERTO	
31	10	2019			
TIPO FUNCIONARIO			CARNET N.	EDAD	DIRECCION IPS
BN			CC2378462	AÑOS	CARRERA 17 A NO16-17
Nº DE CONTRATO			UNIDAD PRESTADORA DEL SERVICIO		
23-7-20060-2019			IMAGEN RADIOLOGICA Y DIAGNOSTICA S.A S		
TEL			SERVICIO SOLICITADO		
			AUTORIZACION DE :		
			UROTAC		
5891005					
3175170295					
			ORDEN VALIDA POR 60 DIAS		
			Sujeto de auditoria		
VALOR TOTAL			VALOR EN LETRAS		
MEDICO DE REFERENCIA			NORMA USUARIO		
Hugo Alvarado P. Médico Cirujano Unifonre - C.C. 773.382 Auditor Médico			AUTORIZADO		



SE DE SUMINISTRO
AUTORIZADO

2378462
3126826436

Paciente: **BETANCOURT FERNANDEZ DAGOBERTO** Fecha: **septiembre 13 de 2019**
Identificación: **CC 2.378.462** Entidad: **POLICIA NACIONAL CONSULTAS**
Fecha Nac **22-ago-1937 (82 Años,22**
S/S

I- Urotac

Dx1: N200

Impreso por: **IVAN ENRIQUE ARENAS SUAREZ**
2019-09-13 16:15

IVAN ENRIQUE ARENAS SUAREZ
Reg. 13422-91-0001
UROLOGO

PBX: (5) 5723330
CELS: 316 8746158 - 316 8746005
E-mail: gerencia@uromilsa.com.co
coordasistencial@uromilsa.com.co

VIGILADO Supersalud 

REPÚBLICA DE COLOMBIA
IDENTIFICACION PERSONAL
CÓDIGO DE IDENTIFICACION

BEYANCOURTH FERNANDEZ

DAGOBERTO



MINISTERIO DE DEFENSA NACIONAL
FUEBIA NACIONAL

CC257462

CASUR

BEYANCOURTH FERNANDEZ

DAGOBERTO



RESERVA DE FUERZAS ARMADAS

GRUPO DE FUERZAS ARMADAS

GRUPO DE FUERZAS ARMADAS

FECHA DE NACIMIENTO 22-AGO-1937

IDENTIFICACION

FECHA DE NACIMIENTO

1937 08 22

GRUPO DE FUERZAS ARMADAS

GRUPO DE FUERZAS ARMADAS



REPUBLICA DE COLOMBIA



FECHA DE NACIMIENTO 22-AGO-1937
IDENTIFICACION
FECHA DE NACIMIENTO
1937 08 22
GRUPO DE FUERZAS ARMADAS
GRUPO DE FUERZAS ARMADAS





Gestión de Sistemas de Información	
Version: 01	Vigencia: 01-ago-2015

Admisión No. 35107

HISTORIA CLINICA DE UROLOGIA EVOLUCIONES

H.C. No. 7.378.462

Identificación: CC 2.378.462 **DAGOBERTO RETANCOURT FERNANDEZ**
Fecha Nacimiento: agosto 22 de 1937 **Edad:** 82 Años, 22 Días
Lugar Nacimiento: **Género/E.AIEPI:** Masculino/
Dirección: Cr. 19 No. 6BIS-42 **Teléfono:** 3126826436
Entidad: POLICIA NACIONAL CONSULTAS **Res. Habitual:** Valledupar
Tipo de Usuario: Contributivo **Tipo de Afiliado:** Cotizante **Estrato Socio-Ec.:**
Dx 1: CALCULO DEL RIÑON (N200)
Dx 2: CISTITIS, NO ESPECIFICADA (N309)

viernes, 13 de septiembre de 2019 16:14 (82 Años, 22 Días)

EVOLUCION : PACIENTE CONTROLADO PRO STUI/HPB ESTA BAJO TERAPIA COMBINADA SE ANETENDIO POR CONSULTA MEDICA PSA 11.1, ESTUVO EN CONSULTA POR UROLOGIA, ECO QUIET RENAL DERECHO ELVE DISURIA ORIAN LEVES DISURIA, REQUIER TTO MEDICO COMBIANDO PERMENENTE POR SU EADD NO REQUIER MAS ESTASUIO DE PS ANI MUCHO MENOS CISTOSCOPIA NO HA PERTINENCIA EN SU INDICACION

HIPERPLASIA DE LA PROSTATA (N40X)

REFIERE DISURIA Y DOLOR LUMBAR BIALETRAL SE HARANE STUDIOS CONTROLES PARA DESCRTRA CAUSA **CALCULO DEL RIÑON (N200)**

CISTITIS, NO ESPECIFICADA (N309)

LABORATORIOS : Acido Urico, BUN, Creatinina, Urocultivo + antibiograma, Antígeno Prostático Específico

IMAGENES DIAGNOSTICAS : Uretac

IVAN ENRIQUE ARENAS SUAREZ
UROLOGO

Reg. 13422-81 / C.C. 72.128.185

IVAN E. ARENAS S.M.D.
ESPECIALISTA EN UROLOGIA
R.M. 13422-81 / C.C. 72.128.185
C.C. 72.128.185

**IMAGEN RADIOLOGICA DIAGNOSTICA S.A.S.****824006480****DIR : Cra 17A No. 16-17 Valledupar - Cesar****PBX : (57) 5 589 10 05 Email: info@irdsas.com****ORIGINAL**

Fecha : 06/11/2019

Hora : 06:55 a.m.

Página 1/1

Vence en 30 Días

CLIENTE DEPARTAMENTO DE POLICIA DEL CESAR**NIT 800140623****Contrato: 0229****DIRECCIÓN CL 14 15 78****FACTURA DE VENTA FVC 739299****06 nov 2019 06:57 a.m.****Código IPS 200010077901 Plan 0229**

Paciente 2378462 **DAGOBERTO BETANCOURTH FERNANDEZ** Tipo: Cédula_Ciudadanía **Ingreso** 886963
Régimen Contributivo **Sexo** Masculino **Edad** 82 Años \ 2 Meses \ 15 Días **F. Nac.** 22/08/1937
Dirección VALLEDUPAR **Teléfono** 3126826436 **Estrato** GENERAL
Autorización ET/010 **Fec Ingreso** 06/11/2019 **Facturador** 1065837513 - EMMANUEL POLO ESCOBAR

CÓDIGO	NOMBRE	CANT	VR UNIT	AJUSTE	VR PAC	VR ENT
PROCEDIMIENTOS DE DIAGNOSTICOS						
879410	TOMOGRAFIA AXIAL COMPUTADA DE ABDOMEN SUPERIORMédico : 900741031 - DIAGNOSTICO E IMAGENES DEL VALLE IPS S.A.S.	1,00	\$ 97.248,50	\$ 0,50	\$ 0,00	\$ 97.249,00
879460	TOMOGRAFIA AXIAL COMPUTADA DE PELVISMédico : 900741031 - DIAGNOSTICO E IMAGENES DEL VALLE IPS S.A.S.	1,00	\$ 76.729,50	\$ 0,50	\$ 0,00	\$ 76.730,00
879910	TOMOGRAFIA AXIAL COMPUTADA EN RECONSTRUCCION TRIDIMENSIONALMédico : 900741031 - DIAGNOSTICO E IMAGENES DEL VALLE IPS S.A.S.	1,00	\$ 119.586,50	\$ 0,50	\$ 0,00	\$ 119.587,00

VALOR SUBTOTAL DE SERVICIOS PRESTADOS**VALOR CUOTA DE RECUPERACION****VALOR ANTICIPO**

\$ 0,00

VALOR CUOTA DE RECUPERACION RESPONSABILIDAD DEL USUARIO

\$ 0,00

VALOR DESCUENTO**VALOR TOTAL ORDEN DE SERVICIO**

\$ 293.566,00

TOTAL: DOSCIENTOS NOVENTA Y TRES MIL QUINIENTOS SESENTA Y SEIS PESOS CON CERO CTVS M/Cte.**REPRESENTANTE LEGAL****ACEPTADA**

FECHA: 06 DE NOVIEMBRE DE 2019.

NOMBRE : DAGOBERTO BETANCOURTH FERNANDEZ.
IDENTIF : 2378462.
EDAD : 82 AÑOS.
ESTUDIO : TOMOGRAFIA COMPUTADA DE VIAS URINARIAS.
ORDENADOR : DEPARTAMENTO DE POLICIA DEL CESAR

Se practica barrido helicoidal con intervalos de reconstrucción de 1mm y 5mm desde el polo superior de ambos riñones hasta la parte distal de la vejiga y múltiples reconstrucciones multiplanares y tridimensionales.

Pequeña lesión quística de aproximadamente 12x14mm, lóbulo hepático derecho.

Hígado de volumen y morfología conservada sin alteraciones aparentes de su intensidad de señal sugerentes de lesiones focales ni infiltrativas.

Bazo de apariencia normal.

Páncreas y retroperitoneo libre de lesiones.

Riñones y sistemas colectores de configuración normal.

Sin imágenes cálcicas con características de cálculo reno-ureterales.

Aspecto permeable de los uréteres bilateral.

Vejiga y resto de estructuras del área pélvica sin alteraciones.

Próstata aumentada de tamaño de causa a determinar.

IMPRESIÓN DIAGNOSTICA: Sin cambios con características de cálculo reno-ureterales.

- Riñones y sistemas colectores de configuración normal, con aspecto permeable ureteral bilateral.
- Pequeña lesión quística lóbulo hepático derecho como referido.
- Próstata aumentada de tamaño de causa a determinar, exploraciones complementarias estan sugeridas.

Atentamente,

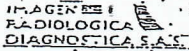


DR. RODRIGO SOCARRAS.

Medico Radiólogo.

RM.10353.

Y.



4. 00

VIGENC
A:
28/03/14

Tipo de Estudio:

Urethra

Fečňa

06/Nov/2016

உறுதியுடன் செயல்படுவதற்கான

Nombre del paciente:

ESTUDIOS PERSONALES

Roberto Betancourt fernandez

Nº Identificación:

737862

Edad: 82

Sexo: F ☐ M ☒

Telefone:

Peso:

Correo Electrónico:

Policia

DATOS CLINICOS

Diagnóstico:

PTE con Infecciones

Urinas Recorrentes

otenido de la protesta

Antecedentes Alérgicos:

Embarazo: SI ☐ NO ☐ NA ☐

OBSERVACIONES: - PLACAS PRESTADAS SI - NO

Diligenciado por: _____